

Выписка из амбулаторной карты филиала «Медицинская часть №1»
ФКУЗ МСЧ № 27 ФСИН России

Осужденный [REDACTED] [REDACTED] Прибыл в ФКУЗ МСЧ-27 по Хабаровскому краю 03.04.2024 г.

[REDACTED] обратился в филиал «Медицинская часть №1» ФКУЗ МСЧ-27 ФСИН России в 08 часов 45 минут 24.04.2024 г. с жалобами на раны пальцев правой кисти, кровотечение из ран, боли. Со слов травмы получил в бегу несколько минут назад. Локальный статус: отмечается травматическая ампутация IV пальца правой кисти, на уровне проксимальной фаланги - палец висит на остатке кожного лоскута; ранно-резаная рана 3 пальца правой кисти на уровне дистальной фаланги.

По экстренности в филиале «Медицинская часть №1» ФКУЗ МСЧ-27 ФСИН России оказана помощь: наложен жгут кровоостанавливающий на правое предплечье, ПХО ран, повязка, р-р кеторолака 2,0 в/м и р-р утамзилата 4,0 в/м. Установлен предварительный диагноз: S 61.8 Травматическая ампутация IV пальца правой кисти. Раная рана III пальца правой кисти.

Вывезен по экстренности в КГБУЗ «Ваннская ЦРБ» на осмотр хирурга.

В 10:00 24.04.2024 г. осмотрен хирургом в КГБУЗ «Ваннская ЦРБ». Диагноз: S 61.8

Травматическая ампутация IV пальца правой кисти. Раная рана III пальца правой кисти.

Оказана помощь: ПХО, под местной анестезией раствором лидокаина сформирована культя IV пальца правой кисти, ушивание раны III пальца правой кисти, наложена асептическая повязка.

Рекомендована антибактериальная терапия (цефтриаксон, линкомицин), анализы этики, повязки, смена швов через 10 дней.

Проводилось амбулаторное лечение в филиале «Медицинская часть №1» ФКУЗ МСЧ-27 ФСИН России: р-р цефтриаксона 2,0 в/м 1 р/день №7, р-р линкомицина 2,0х3 р/день в/м №7, р-р кеторолак 2,0 в/м при боли, Г. кеторолак 10 мг при боли, Г. Лоратадин 10 мг, в/сх №5, перевязки 1 р/день, снятие швов через 10 дней.

Локальный статус от 23.05.2024 г.: раны культи 4 пальца правой кисти и рана 3 пальца правой кисти без признаков воспаления, с рубцеванием.

Диагностика выписке: S 61.8 Травматическая ампутация IV пальца правой кисти, с заживлением. Раная рана III пальца правой кисти, с заживлением.

Лечение отменено 23.05.2024 г.

ЭВИ: ЭЛН № 910227559528 с 24.04.2024 г. по 23.05.2024 г., -30 дней. К труду с 24.05.2024 г.

05.11.2024 г. Врио начальника филиала-фельдшер

«Медицинская часть №1»

ФКУЗ МСЧ № 27 ФСИН России

капитан внутренней службы



М.В. Орленко



ФЕДЕРАЛЬНАЯ СЛУЖБА
ИСПОЛНЕНИЯ НАКАЗАНИЙ
ФЕДЕРАЛЬНОЕ КАЗЁННОЕ
УЧРЕЖДЕНИЕ ЗДРАВООХРАНЕНИЯ
МЕДИКО-САНИТАРНАЯ ЧАСТЬ № 52

филиал «Больница № 3»
(Б-3 ФКУЗ МСЧ-52 ФСИН России)

пр-кт Гагарина, 26 «А», г. Н. Новгород, 603098
тел./факс (831) 434-54-69

sizo-1@52.fsin.gov.ru

№ 590
На _____ от _____

Вход. № 319
«20» 02 2023г.
подпись

ООО СК «АСКОР»

г.Москва, ул.Мясницкая, д.46, стр.3,
пом.1, каб.16
101000

Медицинская справка

13.02.1983 г.р. на данный момент находится на динамическом наблюдении в филиале «Больница №3» ФКУЗ МСЧ-52 ФСИН России с диагнозом: Вертеброгенная люмбагия с умеренным болевым синдромом. Хронический гастрит, вне обострения. Рефлюкс-эзофагит I ст.

За время нахождения в ФКУ СИЗО-1 ГУФСИН России неоднократно осмотрен фельдшером, хирургом, терапевтом, неврологом. Получал необходимое амбулаторное лечение.

30.12.2022г. консультирован врачом-терапевтом. имел жалобы на боли в поясничном отделе позвоночника. Даны рекомендации: курс мелоксикама, элокс-соло-фарма, комбилипена (медицинские препараты свои); осмотр невролога в плановом порядке (специалист в опуске).

10.01.2023г. повторно осмотрен терапевтом. Отмечается положительная динамика. Лечение продолжено.

20.01.2023г. осмотрен терапевтом. Жалоб активных не предъявляет. Рекомендована консультация невролога в плановом порядке.

На данный момент состояние здоровья Орлова П.А. удовлетворительное.

Врио начальника филиала
капитан вн.службы
20.01.2023г.

Волхонова Е.Н.



ФЕДЕРАЛЬНАЯ СЛУЖБА
ИСПОЛНЕНИЯ НАКАЗАНИЙ

ФЕДЕРАЛЬНОЕ КАЗЕННОЕ УЧРЕЖДЕНИЕ
ЗДРАВООХРАНЕНИЯ
МЕДИКО-САНИТАРНАЯ ЧАСТЬ № 13
(ФКУЗ МСЧ-13 ФСИН РОССИИ)

Комсомольская ул., 38, р.п. Явас,
Зубово-Полянский р-н,
Республика Мордовия, 431160
т. (83457) 2-23-94, факс (83457) 2-40-39
msch@13.fsin.gov.ru

02.04.2024 № 14/10/41/5-1120
На № _____

Вход. № 1383
"12" 04 2024 г.
ПОДПИСЬ

ООО Страховая компания
«АСКОР»

Мясницкая ул., д. 46, стр. 3,
пом. I, каб. 16, г. Москва,
101000

Ваше запрос-ходатайство по состоянию здоровья в отношении [REDACTED] направленное в ФКУ ИК-11 УФСИН России по Республике Мордовия, получено и рассмотрено ФКУЗ МСЧ-13 ФСИН России.

Установлено, что [REDACTED] 14.03.1988 г.р. находится в ФКУ ИК-11 УФСИН России по Республике Мордовия с 19.03.2023. Наблюдается в филиале «Медицинская часть № 11» ФКУЗ МСЧ-13 ФСИН России.

07.03.2024 прием фельдшером, диагноз: Ушиб правого голеностопного сустава. Перелом? (со слов травма получена 04.03.2024). С 07.03.2024 по 22.03.2024 находился в филиале «Больница №2» ФКУЗ МСЧ-13 ФСИН России на обследовании и лечении с диагнозом: Закрытый травматический перелом правой наружной лодыжки. Выдан больничный лист № 910222945616, нетрудоспособен до 13.04.2024 (наложена гипсовая лангета, хождение при помощи костылей).

В настоящее время общее состояние здоровья Сафонов А.А. удовлетворительное.

Медицинская помощь оказывается согласно Федеральному закону от 21.11.2011 № 323-ФЗ «Об основах охраны здоровья граждан Российской Федерации», приказу Минюста России от 28.12.2017 № 285 «Об утверждении Порядка организации оказания медицинской помощи лицам, заключенным под стражу или отбывающим наказание в виде лишения свободы» и иному законодательству в сфере здравоохранения.

В соответствии с пунктом 4 статьи 5 Федерального закона от 02.05.2006 № 59-ФЗ «О порядке рассмотрения обращений граждан Российской Федерации» при рассмотрении обращения государственным органом, органом местного самоуправления или должностным лицом гражданин имеет право обращаться с жалобой на принятое по обращению решение или на действие (бездействие) в связи с рассмотрением обращения в административном и (или) судебном порядке в соответствии с законодательством Российской Федерации.

Заместитель начальника

Исп. Акшаева Т.Н., тел. 8 (83457) 2-48-33

Е.И. Ковышкина



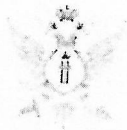

ГЛАВНОЕ УПРАВЛЕНИЕ ФЕДЕРАЛЬНОЙ
СЛУЖБЫ ИСПОЛНЕНИЯ НАКАЗАНИЙ
ПО ИРКУТСКОЙ ОБЛАСТИ

ФЕДЕРАЛЬНОЕ КАЗЕННОЕ
УЧРЕЖДЕНИЕ
СЛЕДСТВЕННЫЙ ИЗОЛЯТОР № 1
(ФКУ СИЗО-1 ГУФСИН РОССИИ
ПО ИРКУТСКОЙ ОБЛАСТИ)

Баррикад ул., 63, г. Иркутск, 664001
тел./факс (3952) 26-82-61, 33-97-68

sizol@38.fsin.gov.ru

№ 311-1182-12-040

На № _____

Вход. № 1589
03.05.24
подпись

Страховая компания «АСКОР»
представителю страховщика
Е. В. Глебовой
ул. Мясницкая, д. 46, стр. 3,
пом. 1, каб. 16, г. Москва,
101000

На Ваш запрос исх. № 3-26-02 МФ от 05.02.2024 сообщая:

_____, г.р., находится в ФКУ СИЗО №1
ГУФСИН России по Иркутской области с 30.09.2022.

Согласно данных имеющейся медицинской документации сведения Беляев В. Е. 18.01.2024 осмотрен медицинским работником на предмет наличия телесных повреждений. Выставлен диагноз: Закрытый внутрисуставной перелом головки 4 пястной кости справа, ссадина правого предплечья. Со слов упал с кровати. (Ж/Т 78/78). Проведена гипсовая иммобилизация. Рентген контроль от 21.02.2024. Заключение: Консолидированный перелом основания головки 4 пястной кости справа. В настоящий момент состояние Беляева В. Е. удовлетворительное. Движения в пальцах правой кисти в полном объеме.

Врио начальника

Д. Ю. Сидоров



ФЕДЕРАЛЬНАЯ СЛУЖБА
ИСПОЛНЕНИЯ НАКАЗАНИЙ

ФЕДЕРАЛЬНОЕ КАЗЕННОЕ
УЧРЕЖДЕНИЕ ЗДРАВООХРАНЕНИЯ
МЕДИКО-САНИТАРНАЯ ЧАСТЬ № 26
ФИЛИАЛ «МЕДИЦИНСКАЯ ЧАСТЬ № 10»
(МЧ-10 ФКУЗ МСЧ - 26 ФСИН РОССИИ)

Теплосерная, ул., 123, г. Пятигорск,
Ставропольский край, 357500
Тел./факс 8(8793)-31-30-28

24 ФЕВ 2025 № 95/10/10- а 9

На №5557/ОС от 22.01.2025

[О направлении информации]

На Ваш запрос-ходатайство вх № 1570 от 28.01.2025 в отношении гр. Красноярский Владимир Владимирович 16.11.1980г., сообщаем следующее:

Лица, содержащиеся в ФКУ СИЗО-2 УФСИН России по Ставропольскому краю, получают необходимую им медицинскую помощь в строгом соответствии со ст. 24 Федерального закона от 15.07.1995 № 103-ФЗ «О содержании под стражей подозреваемых и обвиняемых в совершении преступлений».

Консультации врачей узкой направленности, а также специализированные медицинские обследования проводятся строго по соответствующим медицинским показаниям.

В настоящее время состояние здоровья гр. Красноярский Владимир Владимирович удовлетворительное, показаний для дополнительных медицинских обследований нет.

Приложение на 1 листе (выписка из а/к №712)

Начальник филиала «Медицинская часть №10»
ФКУЗ МСЧ № 26 ФСИН России
капитан внутренней службы

К.Ш. Алиева

Вх № 1366
16 » 04 2025 г.
подпись

Глебовой Е.В.

Представителю страховой
компании «АСКОР»

Москва г., Басманный,
Мясницкая ул. д.46, стр. 3, пом.
1, каб. 16; 101000

Выписка из амбулаторной карты №712

_____ года рождения находится под наблюдением филиала «Медицинская часть №10» ФКУЗ МСЧ-26 ФСИН России (ФКУ СИЗО-2 УФСИН России по СК) с 20.05.2024.

По прибытию в учреждение жалоб на состояние здоровья не предъявлял. Из анамнеза сообщил о наличии гипертонической болезни, ИБС, варикозной болезни вен нижних конечностей.

За период содержания в ФКУ СИЗО-2 УФСИН России по СК:

03.06.2024 ЭДС - отр.

03.06.2024 выполнен забор крови на ВИЧ - Антитела к ВИЧ не обнаружены.

03.06.2024 осмотрен врачом - фтизиатром, диагноз: Данных за активный туберкулезный процесс нет. «Д» учету не подлежит.

03.06.2024 выполнены общеклинические анализы - без патологии.

03.06.2024 осмотрен врачом - терапевтом, диагноз: ИБС: Стенокардия напряжения. ФК II Коронаронрафия от 28.11.2023г. Атеросклероз и кальциноз коронарных артерий. Стеноз передней межжелудочковой артерии диффузно до 40% правой коронарной артерии в средней трети 70%. Выполнено стентирование (баллонная вазодилатация с установкой стента в сосуд) правой коронарной артерии стентом SYNERGY 4,0*16мм от 28.11.2023г. Пароксизмы наджелудочковой тахикардии с макс ЧСС 137 в мин. (по ХМЭКГ от 22.07.2024г.) ХСН I ФК II (НУНА). Гипертоническая болезнь 2 степени, III стадии, риск ССО 4. Дисциркуляторная энцефалопатия I-II стадии смешанного генеза. Цефалгический, вестибуло - атаксический синдром. Атеросклероз сонных артерий. S-образная извитость ВСА стеноз слева 40%. Деформация позвоночных артерий стеноз слева 55-60%. Поставлен на диспансерный учет. Назначена гипотензивная терапия.

22.07.2024 проведено медицинское освидетельствование гр. Краснощекова В.В., в порядке, установленном Постановлением Правительства РФ № 3 от 14 января 2011 года «О медицинском освидетельствовании подозреваемых или обвиняемых в совершении преступлений», с целью установления наличия либо отсутствия у него тяжелого заболевания, препятствующего содержанию под стражей, в условиях ГБУЗ СК «ГКБ» г.Пятигорска.

25.07.2024 врачебной комиссией ГБУЗ СК «ГКБ» г. Пятигорска выдано заключение № 974 об отсутствии у гр. _____, тяжелого заболевания включенного в перечень тяжелых заболеваний согласно ПП РФ №3 от 14.01.2011г.

В настоящее время состояние здоровья _____ расценивается как удовлетворительное. Показания для стационарного лечения у _____, согласно имеющимся заболеваниям, в настоящее время отсутствуют.

Дополнительно сообщаем, что гр. _____, с 03.06.2024 по настоящее время за медицинской помощью не обращался, о чем

ФКУЗ МСЧ-3 ФСИН России
"Медицинская часть № 4"
670000, г. Улан-Удэ, ул. Пристанская 4Б
тел.: 8 (3012) 288664

Медицинская справка

Осужденный [REDACTED] Александр Станиславович, 01.12.1995 г.р., содержится в ФКУ СИЗО-1 УФСИН России по Республике Бурятия с 02.06.2021. На диспансерном учете в филиале «Медицинская часть №4» ФКУЗ МСЧ-3 ФСИН России состоит с диагнозом: ВИЧ 3 стадия без АРВТ. Хронический вирусный гепатит С. За период пребывания в ФКУ СИЗО-1 УФСИН России по Республике Бурятия неоднократно осматривался врачом-инфекционистом (12.08.2021, 10.02.2022, 14.09.2022), проводились беседы о необходимости приема АРВ-терапии, продолжает отказываться, имеются акты об отказе в амбулаторной карте.

07.02.2023 осмотрен фельдшером, жалоб активно не предъявляет, при осмотре состояние оценивается как удовлетворительное.

Начальник филиала «Медицинская часть №4»
ФКУЗ МСЧ-3 ФСИН России
майор внутренней службы
07.02.2023.



В.А. Цыбенова



ФЕДЕРАЛЬНАЯ СЛУЖБА
ИСПОЛНЕНИЯ НАКАЗАНИЙ

УПРАВЛЕНИЕ
ПО РЕСПУБЛИКЕ БУРЯТИЯ
(УФСИН РОССИИ ПО РЕСПУБЛИКЕ БУРЯТИЯ)

Пристанская ул., 4 Б, г. Улан-Удэ, 670000

тел. (3012) 288-500

факс (3012) 288-600

ufsin-rb@03.fsin.gov.ru

09.02.2023 № кел - 4/70/85 - 1489

На № _____

код. № 391
28 02 2023 г.
подпись

ООО Страховая компания «Аскор»

Е.В. Глебовой

101000 г. Москва, ул. Мясницкая, д.46,
стр.3, пом.1, каб. 16

В ответ на Ваш запрос от 16.12.2022 № исх-1612-01-МФ направляем медицинскую справку о состоянии здоровья осужденного [REDACTED] Александра Станиславовича, 01.12.1995 г.р.

Приложение: на 1 л.

Начальник

С.Н. Кудрявцев

Исп.: Тимербаева И.В.
Тел.: 288-576, вн.576



ГЛАВНОЕ УПРАВЛЕНИЕ ФЕДЕРАЛЬНОЙ СЛУЖБЫ
ИСПОЛНЕНИЯ НАКАЗАНИЙ
ПО МОСКОВСКОЙ ОБЛАСТИ
ФЕДЕРАЛЬНОЕ КАЗЕННОЕ УЧРЕЖДЕНИЕ
СЛЕДСТВЕННЫЙ ИЗОЛЯТОР №10
(ФКУ СИЗО-10 ГУФСИН РОССИИ
ПО МОСКОВСКОЙ ОБЛАСТИ)

Горького ул., 40, г. Можайск-2
Дзержинского пос. 143202
тел/факс (49638) 40-403,
sizo-10@50.fsin.gov.ru

21.04.2025 № 1071-57170/49/30-909

Страховая компания «АСКОР»

Представителю страховщика
Глебовой Е.В.

101000, Москва, Басманный,
Мясницкая ул., д. 46, стр. 3,
пом. 1, каб. 16

Направляем информацию в отношении
Александровича 05.06. [REDACTED] года рождения, обвиняемого по ст. 159 ч. 4 УК
РФ, содержащегося в ФКУ СИЗО-10 ГУФСИН России по Московской
области.

Начальник

Р.Т. Казиев

исп. И.О. Леонтьев
тел. 849638 40-100



ФЕДЕРАЛЬНАЯ СЛУЖБА
ИСПОЛНЕНИЯ НАКАЗАНИЙ
ФЕДЕРАЛЬНОЕ КАЗЕННОЕ
УЧРЕЖДЕНИЕ ЗДРАВООХРАНЕНИЯ
МЕДИКО-САНИТАРНАЯ ЧАСТЬ № 65
(ФКУЗ МСЧ-65 ФСИН России)

Вокзальная ул., 78, г. Южно-Сахалинск, 693008
тел. (4242) 424-791
тел./факс (4242) 23-45-50
medfsin@65.fsin.gov.ru

24.03.2025 № иск-44-314

На № _____

Вход. №
18 04 20 25
подпись

СТРАХОВАЯ КОМПАНИЯ
«АСКОР»

ул. Мясницкая, д.46, стр.3, пом.1,
каб.16, г. Москва, 101000

В ответ на ваш запрос о состоянии здоровья застрахованного осужденного [REDACTED] г.р. сообщаем, что согласно медицинской карте амбулаторного больного у него имеются следующие заболевания: Хронический кератоконъюнктивит обоих глаз. Хронический вирусный гепатит «С», HCV RNA (+) 3 генотип, слабо выраженная ферментативная активность. ВБВНК. ПТФС обеих нижних конечностей. ХВН 2.Ангиопатия мелких артерий стоп. Посттромботическая болезнь внутренней яремной вены справа. Вторичный ишемический синдром дистальных фаланг 2-3-4-5 Вторичный синдром Рейно. Кожно-венозные свищи паховых областей. Гипертоническая болезнь 1 стадии, контролируемая гипертензия, риск 2.Атопический дерматит, распространённая форма.

За прошедший месяц осмотрен дерматологом, офтальмологом, инфекционистом, терапевтом, проведено флюорографическое обследование органов грудной клетки.

По состоянию на 27.03.2025 находится на амбулаторном наблюдении медицинских работников филиала «Больница» ФКУЗ МСЧ-65, состояние оценивается, как удовлетворительное. Лечение получает согласно рекомендациям врачей.

Начальник
капитан внутренней службы

А.Ж. Мойдунова



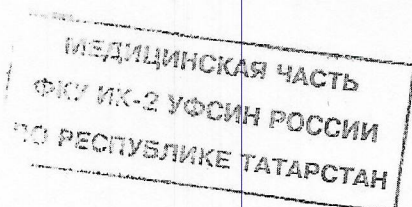

Медицинская справка

За период пребывания в учреждениях УФСИН России по Республике Татарстан медицинское обеспечение [REDACTED] [REDACTED] [REDACTED] года рождения организовано согласно Приказа Минюста РФ от 28.12.2017г. №285 «Об утверждении порядка организации оказания медицинской помощи лицам, заключенным под стражу или отбывающим наказание в виде лишения свободы».

Согласно медицинской карте, при прибытии в СИЗО-4 УФСИН России по РТ 14.04.2021г. при осмотре медицинским работником жалоб не предъявлял, телесных повреждений нет.

08.06.2021г. прием врач-терапевта. Диагноз: цефалгия, последствия ЧМТ. Назначенное лечение получил.

30.06.2021г. прием врача-терапевта. Диагноз: цефалгия, последствия ЧМТ. Назначенное лечение получил.

08.07.2021г., 19.07.2021г. прием врача-терапевта. Предварительный диагноз: миопия-2. Рекомендована плановая консультация офтальмолога.

Прибыл 10.09.2021 в ФКУ ИК-2 УФСИН России по Республике Татарстан.

13.09.2022г. первичный осмотр врача-терапевта, при прибытии в ИК-2, жалоб не предъявлял, телесных повреждений нет.

26.01.2022г. прием врача-терапевта. Диагноз: острый ринофарингит. Назначенное лечение получил.

12.08.2022г. прием врача-терапевта. Диагноз: цефалгия. Рекомендована консультация невролога.

24.08.2022г. не явка на консультацию невролога.

19.09.2022г. прием врача-невролога. Диагноз: посттравматическая энцефалопатия с цефалгией, ВСД по гипертоническому типу. Рекомендации даны. Назначенное лечение получил.



ФЕДЕРАЛЬНАЯ СЛУЖБА
ИСПОЛНЕНИЯ НАКАЗАНИЙ

ФЕДЕРАЛЬНОЕ КАЗЕННОЕ УЧРЕЖДЕНИЕ
ЗДРАВООХРАНЕНИЯ

МЕДИКО-САНИТАРНАЯ ЧАСТЬ №42

ФИЛИАЛ «МЕДИЦИНСКАЯ ЧАСТЬ №15»

(ФИЛИАЛ «МЧ-15» ФКУЗ МСЧ-42 ФСИН РОССИИ)

Чекистов ул., 1, г. Анжеро-Судженск, Кемеровская

область, 652470

тел. (38453) 4-07-65

факс (38453) 5-04-37

sizo4@42.fsin.gov.ru

10.10.2024 № 43/70/41/18-3668

На №

4180
08 11 24

Коллегия Адвокатов

«Адвокат»

г.Москва,

Шубинский пер., 2/3, 121099

www.ka-advocat.ru

О направлении информации

На Ваш запрос сообщаем, что [REDACTED] 21.05.1968г. рождения. Прибыл в ФКУ СИЗО-4 02.06.2023 из ФКУ СИЗО-3 г.Мариинск. По прибытию осмотрен фельдшером. Жалоб не предъявлял. Состоит на диспансерном учете у терапевта и невролога.

[REDACTED] по прибытию в ФКУ СИЗО-4 г.Анжеро-Судженска с суда г.Юрги на сборном отделении был осмотрен дежурным фельдшером. Жалобы: активно не предъявляет, со слов травму получил в автомобиле ИВС во время следования в суд.

Диагноз: Ушибленная рана теменной области. Проведено ПХО раны, наложено 5 швов. Данных за сотрясения головного мозга нет.

Рекомендовано: Перевязки, обработка.

02.10.2024 ГБУЗ «Юргинская городская больница» Заключение: Ушибленная рана теменной области СГМ? Содержаться в СИЗО-4 может.

В настоящий момент состояние удовлетворительное. Принимать участия в судебных заседаниях может.

Фельдшер филиала МЧ-15
ФКУЗ МСЧ-42 ФСИН России
ст.лейтенант внутренней службы
10.10.2024



И.В.Шамова

Т. 4-07-65 вн.3461



ФЕДЕРАЛЬНОЕ КАЗЕННОЕ
УЧРЕЖДЕНИЕ ЗДРАВООХРАНЕНИЯ
«МЕДИКО-САНИТАРНАЯ ЧАСТЬ № 18
ФЕДЕРАЛЬНОЙ СЛУЖБЫ ИСПОЛНЕНИЯ
НАКАЗАНИЙ»

ФИЛИАЛ «ТУБЕРКУЛЕЗНАЯ БОЛЬНИЦА»

Деповский проезд, 11, г. Ижевск, 426039
Телефон (3412) 27-11-83, факс (3412) 27-11-86
liu4@18.fsin.gov.ru

до 09.10.23 № 99/20 - 468
на № исх-4862/ОС от 16.08.2023

О гражданине Ширдов Максим Евгеньевич
года рождения

Медицинская служба сообщает, что Ширдов Максим Евгеньевич находится на амбулаторном лечении в филиале «Туберкулезная больница» ФКУЗ МСЧ-18 ФСИН России (ФКУ ЛИУ-4 УФСИН России по Удмуртской Республике) с 18.08.2023 с диагнозом: Инфильтративный туберкулез верхней доли левого легкого в фазе рассасывания, рубцевания и уплотнения, ГДН I МБТ (-), ДН 0 ст.

Получат противотуберкулезную химиотерапию по III режиму, фаза продолжения.

Начальник

М. Е. Вострокнутов

Исп. Голоктионова И. И.
тел. 27-11-83 (4-84)

Вход. № 2668
« 19 » 10 20 23 г.
подпись

Страховая компания «Аскор»

Представителю страховщика

Е. В. Глебовой

ул. Мясницкая, д. 46, стр. 3,
пом. I, каб. 16, г. Москва, 101000



**ФЕДЕРАЛЬНОЕ КАЗЕННОЕ
УЧРЕЖДЕНИЕ ЗДРАВООХРАНЕНИЯ
«МЕДИКО-САНИТАРНАЯ ЧАСТЬ № 66
ФЕДЕРАЛЬНОЙ СЛУЖБЫ
ИСПОЛНЕНИЯ НАКАЗАНИЙ»
МЕДИЦИНСКАЯ ЧАСТЬ № 1
(МЧ-1 ФКУЗ МСЧ-66 ФСИН России)**

Репина ул., 4, г. Екатеринбург,

Свердловская область, 620019

тел./факс (343) 359-57-23

e-mail: mchlmsch66@mail.ru

23.10.2024 № 157/М1-183

На № блн от 09.09.2024

Представителю Страховой компании
«Аскор»

Глебовой Е.В.

ул. Мясницкая, 46; стр.3; пом.1;
каб. 16; г. Москва, 101100

Сообщаю, что **Глебов Е.В.** 07.10.1979 года рождения, содержится в ФКУ СИЗО-1 ГУФСИН России по Свердловской области с 28.03.2024.

28.03.2024 при первичном осмотре дежурным фельдшером в ФКУ СИЗО-1 ГУФСИН России по Свердловской области состояние здоровья **Глебов Е.В.** было удовлетворительным; жалоб на самочувствие обвиняемый не предъявлял; о наличии в анамнезе соматических и инфекционных заболеваний не сообщал.

29.03.2024 **Глебов Е.В.** обследован: ФЛГ органов грудной клетки — без видимых патологических изменений, реакция микропреципитации на сифилис отрицательная; антител к ВИЧ-инфекции не выявлено (результат исследования от 05.04.2024). Забор крови для проведения исследования крови на наличие антител к гепатитам по прибытию **Глебов Е.В.** в СИЗО не был проведен по техническим причинам.

При исследовании крови от 08.08.2024 (обследован в связи с подачей заявления обвиняемого на участие в СВО) у **Глебов Е.В.** 07.10.1979 года рождения, выявлены антитела к HCV и ядерный антиген к ВГС. Для подтверждения диагноза вирусный гепатит «С» у **Глебов Е.В.** произведен забор крови на биохимическое исследование, молекулярно-биологическое исследование и генотипирование к вирусу HCV, по результатам которого установлен генотип вируса, обнаружена его РНК качественным и количественным методом, но при оформлении результатов анализа, в дату рождения исследуемого исполнителем внесена техническая ошибка.

В связи с вышеизложенным у [REDACTED], был повторно проведен забор крови. При исследовании 03.10.2024 РНК вируса гепатита «С» подтвержден РНК качественным и количественным методом, а также выделен генотип вируса. Таким образом [REDACTED] врачом – инфекционистом установлен диагноз: Вирусный гепатит «С», генотип 3а, минимальной степени активности.

Копии страниц амбулаторной медицинской карты с результатами обследования [REDACTED] в период его нахождения в ФКУ СИЗО-1 ГУФСИН России по Свердловской области, направлен в Ваш адрес 23.10.2024 за исх. 157\М\1-484.

Подписанный оригинал согласия на обработку персональных данных застрахованным лицом, прилагаю.

Приложение: 1 лист.

Начальник филиала



Е.С.Мякина



**ФЕДЕРАЛЬНАЯ СЛУЖБА
ИСПОЛНЕНИЯ НАКАЗАНИЙ**

**ФЕДЕРАЛЬНОЕ КАЗЕННОЕ
УЧРЕЖДЕНИЕ ЗДРАВООХРАНЕНИЯ
МЕДИКО-САНИТАРНАЯ ЧАСТЬ № 65
(ФКУЗ МСЧ-65 ФСИН России)**

Вокзальная ул., 78, г. Южно-Сахалинск, 693008

тел. (4242) 424-791

тел./факс (4242) 23-45-50

medfsin@65.fsin.gov.ru

24.03.2025 № иск-44-314

На № _____

Исх. № 1430
18.04.2025
подпись

**СТРАХОВАЯ КОМПАНИЯ
«АСКОР»**

ул. Мясницкая, д.46, стр.3, пом.1,
каб.16, г. Москва, 101000

В ответ на ваш запрос о состоянии здоровья застрахованного осужденного [REDACTED] г.р. сообщаем, что согласно медицинской карте амбулаторного больного у него имеются следующие заболевания: Хронический кератоконъюнктивит обоих глаз. Хронический вирусный гепатит «С», HCV RNA (+) 3 генотип, слабо выраженная ферментативная активность. ВБВНК. ПТГФС обеих нижних конечностей. ХВН 2.Ангиопатия мелких артерий стоп. Посттромботическая болезнь внутренней яремной вены справа. Вторичный ишемический синдром дистальных фаланг 2-3-4-5 Вторичный синдром Рейно. Кожно-венозные свищи паховых областей. Гипертоническая болезнь 1 стадии, контролируемая гипертензия, риск 2.Атопический дерматит, распространённая форма.

За прошедший месяц осмотрен дерматологом, офтальмологом, инфекционистом, терапевтом, проведено флюорографическое обследование органов грудной клетки.

По состоянию на 27.03.2025 находится на амбулаторном наблюдении медицинских работников филиала «Больница» ФКУЗ МСЧ-65, состояние оценивается, как удовлетворительное. Лечение получает согласно рекомендациям врачей.

Начальник
капитан внутренней службы

А.Ж. Мойдунова